Nomenklatur, barn

Ett rörbens olika delar (oavsett om de är förbenade eller endast består av brosk) brukar uppdelas i följande 4 partier.

- Diafys. Den "mellersta" delen av ett rörben. Karakteriseras av en relativt smal mörghåla och en tjock kortikalis.
- Metafys. I vardera ändan av ett rörben "innanför" tillväxtzonen. Karakteriseras av en vid mörghåla och ett tunt kortikalisskikt.
- Fys. Själva tillväxtzonen.
- Epifys. Ändan av ett rörben. Den del som befinner sig "utanför" tillväxtzonen. Ett specialfall av epifys är s.k. apofys eller traktionsapofys. En sådan är platsen för ett muskelursprung eller senfäste, och sålunda, till skillnad från "vanliga" epifyser, huvudsakligen utsatt för dragkrafter.



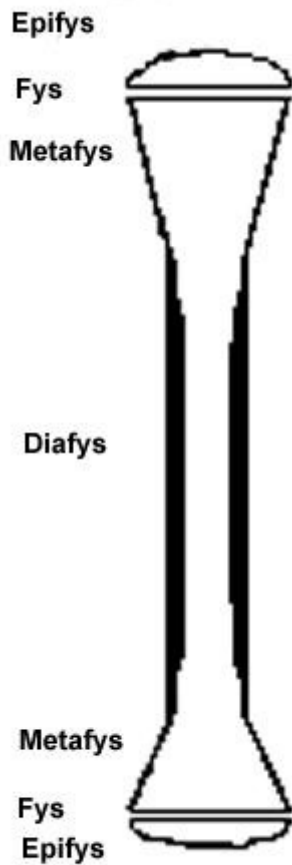

Rörbenets delar

Sidan uppdaterad
2020-07-03 10:35:18

Innehållsansvarig
Johan Edfeldt

Publicerad av
Kristina Nilsson

Avsedd för
Ortopedi
Ortopediska kliniken avdelning 37 B Universitetssjukhuset Örebro
Akut- och traumaavdelning 37 Universitetssjukhuset Örebro



Kommentarer

0